

# 동국대학교일산병원 News Letter

## 함께 나누는 행복한 이야기

### 2016년 QI 활동 경진대회 개최

동국대학교일산병원 · 한방병원은 의료의 질 향상과 환자안전, 고객 만족을 위해 노력해 온 결실을 모아 1월 11일 제12회 QI 활동 경진대회를 개최했다.

QI 운영위원회의 1차 심사를 통해 12개 구연발표 주제가 선정되었고, 병원장 이하 주요 보직자들이 2차 발표심사를 하여 우수부서들을 포상하고 격려했다.

영예의 대상은 ‘퇴원 예고를 통한 업무효율성 증대’를 발표한 진료부, 간호부, 의료정보팀, 보험심사팀, 원무팀, 약제팀, QI실 연합팀이 수상했다. 또한, 행운권 추첨과 발표 내용에 대한 객석 퀴즈 타임을 진행하여 한 해 동안 노력에 대한 결실들을 전체 교직원이 함께 즐길 수 있었다.

포스터 발표를 하게 된 8개 주제를 포함하여 우수팀 20개의 포스터는 1월 4일부터 12일까지 직원식당 앞에 전시하고 교직원 투표를 통해 최우수 포스터를 선정했다.

동국대학교일산병원 오민구 병원장은 “2016년 QI 활동들은 지금까지 진행된 어느 해보다 현장에서 직원들이 피부로 직접 업무의 효율성을 느낄 수 있을 정도로 많은 도움이 되었다.”라며 1년 동안 QI 활동을 위해 애쓴 교직원들을 아낌없이 격려했다.



### 자비나눔기금으로 사할린 강제이주민 심장수술비 지원

지난해 연말 72세 박 모 씨는 심한 가슴통증으로 응급실에 들어왔다. 여러 검사를 시행한 결과, 불안정 협심증으로 관상동맥 우회술을 시행하지 않을 경우 평생 흉통과 급사의 위험부담을 안고 생활할 수밖에 없다는 의사 소견을 들었다.

박 모 씨는 사할린 강제이주민 2세대로 2011년 정부 초청으로 영주 귀국하여 김포에 정착하게 되었다. 한국말을 전혀 하지 못하는 러시아 출신 남편은 공공근로자로 월 80만 원 정도의 저소득자로 고액의 수술비를 쉽게 결정할 수 없었다. 수술을 주저하고 있는 환자 부부를 보고 담당 주치의는 사회사업실을 연결해 주었다.

적극적인 사회사업실의 도움으로 공공기금과 동국대학교일산병원 자비나눔기금을 지원받아 수술을 성공적으로 진행하게 되었다.

환자의 긍정적인 에너지 덕분에 수술 후 일주일 만에 집으로 퇴원 하였고 퇴원 후 시행한 외래 검사 결과도 아주 성공적이었다.

박 모 씨는 “동국대학교일산병원 자비나눔기금 지원으로 수술을 진행 할 수 있음에 감사하며, 무엇보다 의사소통이 어려운 저희 부부에게 친절하고 상세하게 설명해주는 의료진이 있어 안심하고 치료를 받을 수 있었다.”라며 감사의 인사를 전했다.



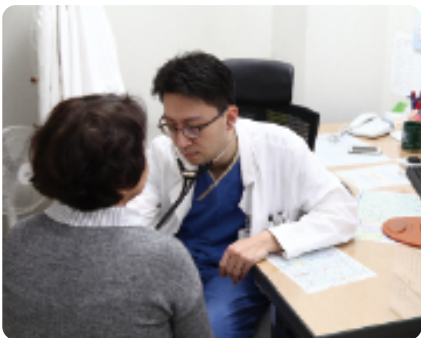

### 식사1통 경로당서 새해 첫 한방무료진료 펼쳐

동국대학교일산한방병원은 지난 1월 18일 식사 1통 경로당에서 새해 첫 한방무료진료를 펼쳤다.

찬바람이 불어 추운 날씨에도 지역 어르신들은 침 치료를 받기 위해 밝은 표정으로 경로당에 모였다. 지난해에 이어 올해에도 일산동구 보건소와 ‘우리동네 한방주치의 사업협약’으로 이루어졌으며, 이날 한방 침 시술 및 건강 상담 등을 했다.

한편, 일산동구보건소와는 매달 거동이 불편한 지역 어르신들을 위한 나눔 진료를 실시할 계획이다.



### 당신의 식도는 안녕하십니까?

위식도 역류질환 환자 수가 증가하고 있는 가운데, 가슴쓰림, 역류, 목의 이물감, 목 통증 등의 증상이 있으면 대부분 ‘역류성 식도염’으로 생각하고 약을 복용하지만 증상 호전이 안 되는 경우 ‘식도이완 불능증’을 의심해 봐야 한다.

‘식도이완 불능증’이란 음식물이 위장으로 내려가지 못하고 식도 내에 정체되어 역류되는 질환으로, 식도 이완 불능증 환자에서 식도암 발생률은 0.4~9.2%로 보고되고 있다.

보통 역류성 식도염과 증상이 비슷해 오인하는 경우가 많은데, 역류성 식도염은 식도 괄약근의 조이는 힘이 약해져 위 내용물이 다시 식도로 역류하기 때문에 생기는 병이다.

식도 괄약근이 이완되지 않는 식도이완불능증과는 증상의 발생 원인과 치료법에 있어 차이가 있다. 진단 방법으로는 우선 위내시경을 시행하여 식도 협착이 있는지 확인 후, 식도 조영술 검사를 통해 식도의 연동 운동이 없이 식도가 확장되어 있고 하부 식도가 협착 되어 있는지 확인할 수 있다.

동국대학교일산병원 내시경실에서는 고해상도 식도내압 장치가 준비되어 있으며 보다 자세한 결과를 얻을 수 있다.

뉴스레터 243호는 설연휴로 인해 2월 6일 발행됩니다.